

КЛИНИЧЕСКИЕ ЗАДАЧИ

Уважаемые читатели!

Предлагаем Вашему вниманию 2 клинические задачи.

Фамилии авторов лучших правильных ответов будут опубликованы в следующем номере журнала.

I



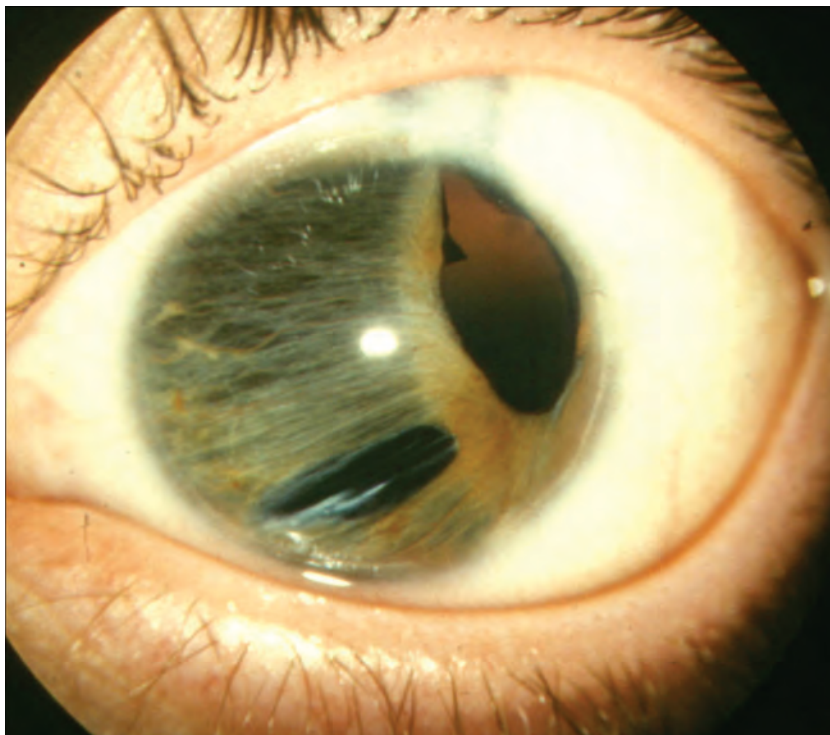

Представленное фото может служить иллюстрацией 3 различных заболеваний переднего отдела глаза.

1. Глаз ребенка 7 лет. Изменение радужки с рождения.

2. Глаз ребенка 3 лет. Изменение радужки с 2 лет.

3. Глаз женщины 53 лет. Изменение радужки с 50 лет.

Просим сформулировать 3 диагноза, предложить свои дополнительные варианты.

II



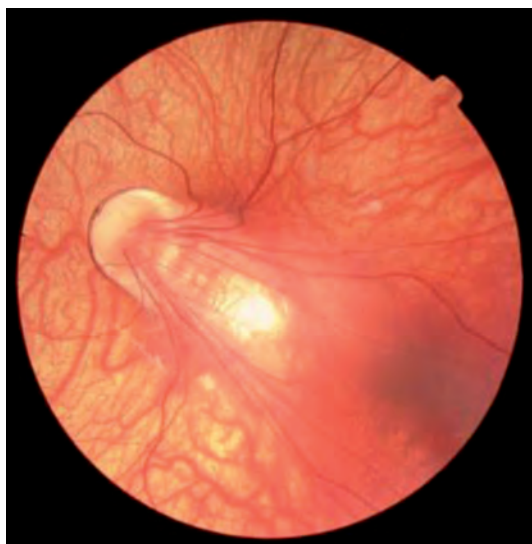

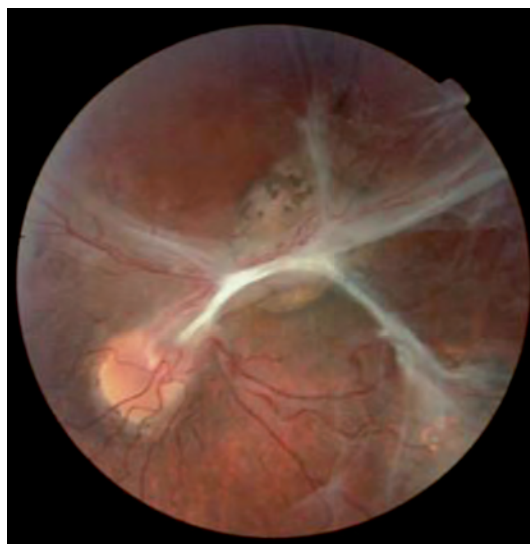

Ребенок К., 3 лет., родился на сроке 30 нед с массой тела 1250 г. Диагноз: ретинопатия недоношенных, рубцовая фаза IV, 6 степень. Выберите картину глазного дна, соответствующую диагнозу.

Редколлегия